

『影像地理師』專欄

【案例影像圖片】



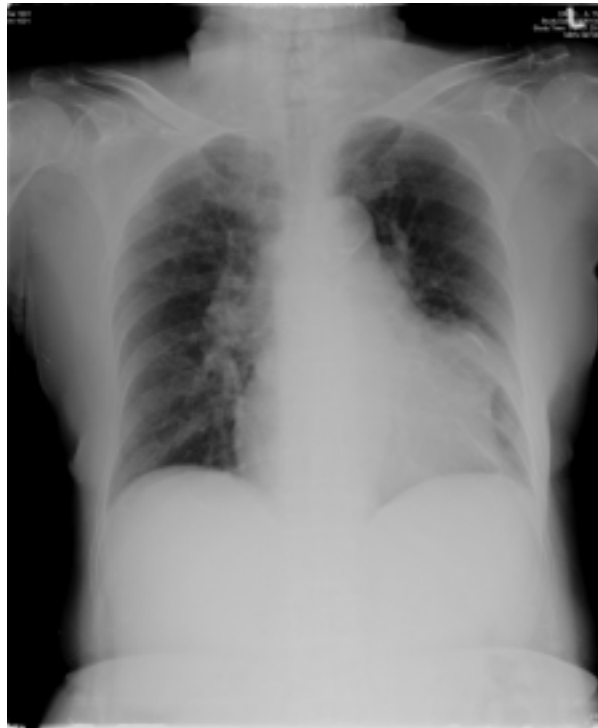

〔提供者：柯毓賢主編〕

【問題】

請猜一猜診斷？

◀ 編輯小語 ▶

歡迎各位會員將平日執業時遇到的有趣影像，不論是 x-ray, EKG, echo, MRI 皆可，投稿至會訊『影像地理師』專欄。本專欄有教育於趣味之中，稿費從優！



《上一期解答》

- 1) 請問這是什麼病症？
Takayasu aortitis
- 2) 這位病人的年紀如何？
<30 歲
- 3) 病人的性別又為何？
女性