

『影像地理師』專欄



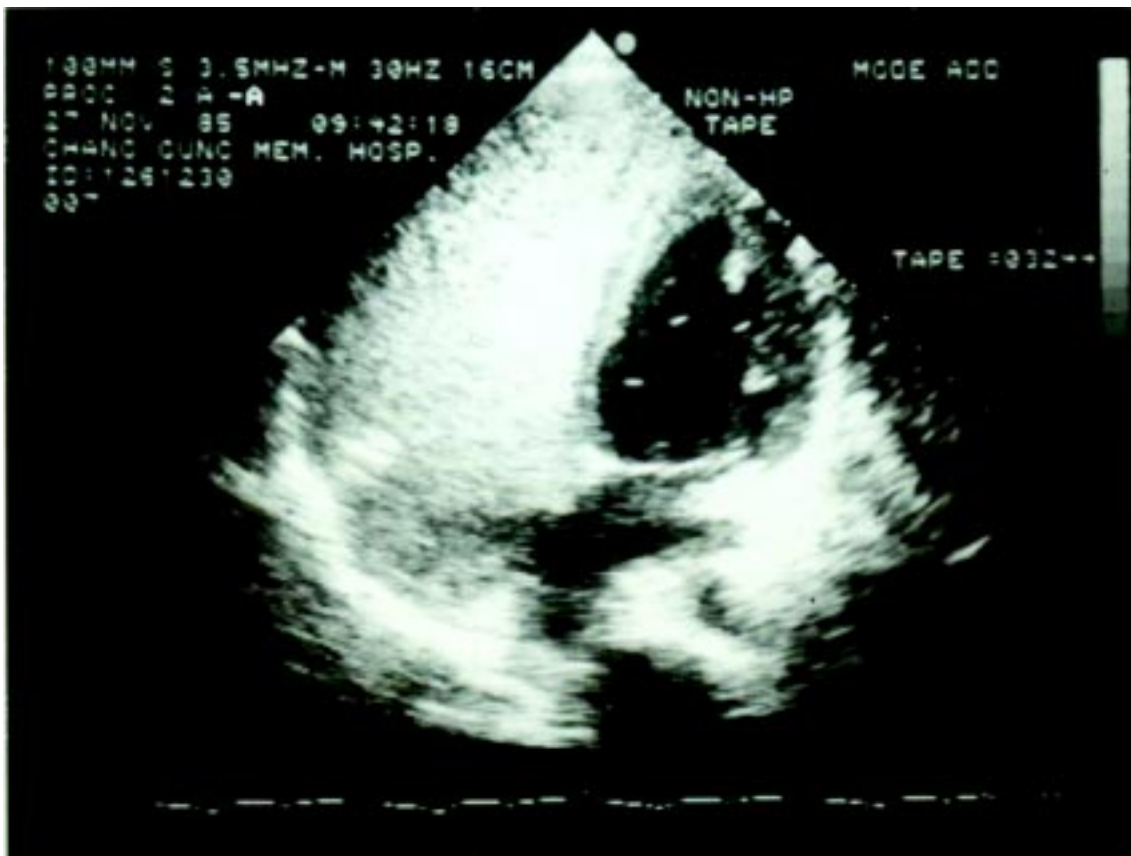

江正文醫師 提供

【題目】

此為 4 chamber view 之 contrast echo，請問最可能的診斷是什麼？

◁ 編輯小語 ▷

歡迎各位會員將平日執業時遇到的有趣影像，不論是 x-ray, EKG, echo, MRI 皆可，投稿至會訊『影像地理師』專欄。
本專欄育教育於趣味之中，稿費從優！



【上一期解答】



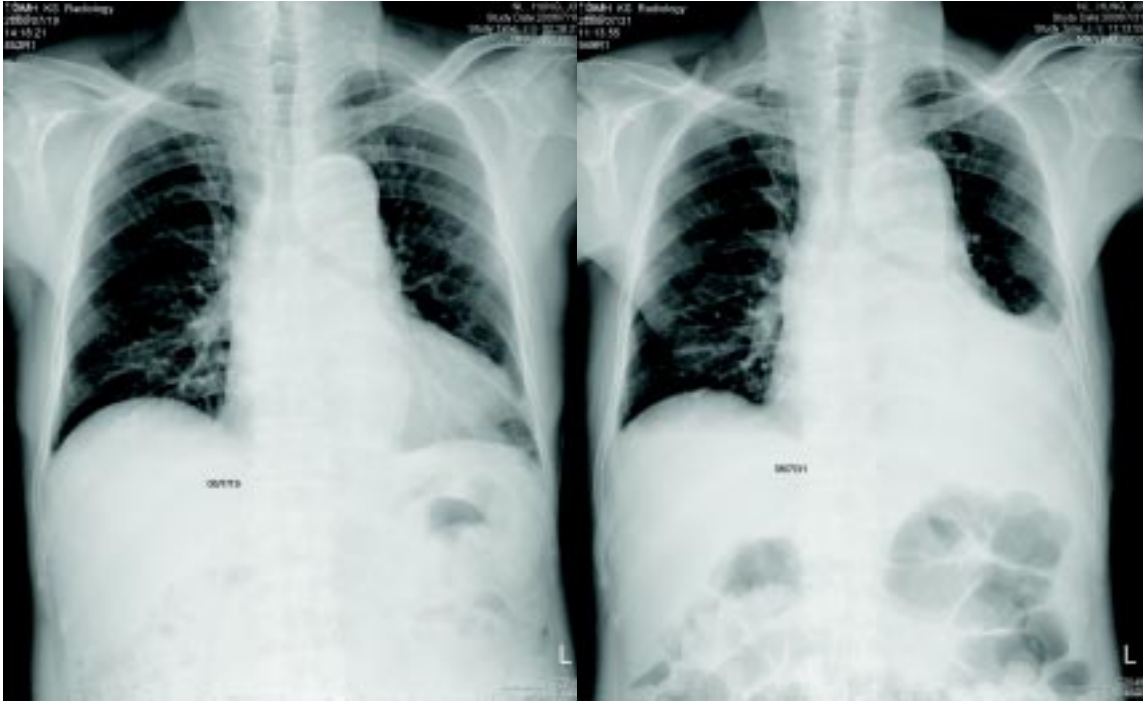

2006/7/19

2006/7/31

傅懋洋醫師 提供

【題目】

這是兩張間隔十二天的胸部 X 光片，病人主訴呼吸困難，請問

1. 兩張胸部 X 光片不同點在那裡？
2. 診斷是什麼？

【答案】

1. 兩張胸部 X 光片不同點是十二天後的胸部 X 光片有 1. Mediastinal widening 。 2. Aortic arch 有 calcium sign 即 aortic arch 之 calcification 與外面 aortic root shadow 之距離超過 6mm 以上。
3. Left pleural effusion 。
2. 診斷為 Type B aortic dissection with left pleural effusion

本病例經電腦斷層攝影證實，後來因 aortic rupture 而開刀。